Caso 48

Menina, 8 anos, dois momentos distintos de encefalopatia e hemiparesia. Ambos com recuperação completa



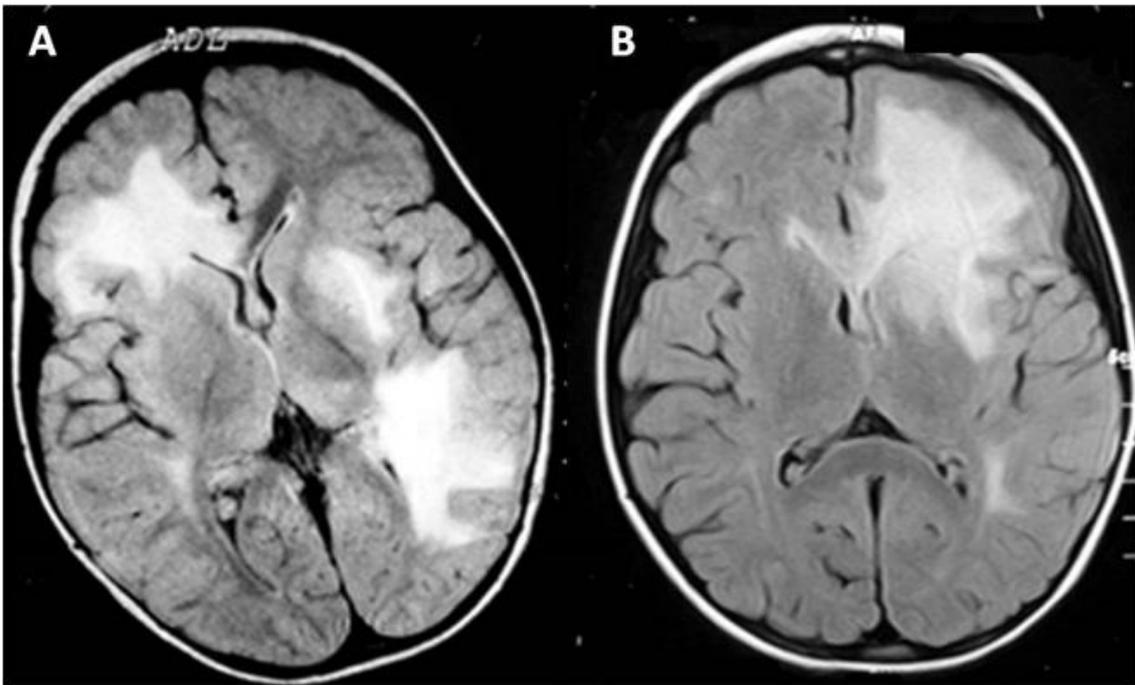

[Resposta na próxima página]

Resposta:

ADEM (encéfalomilite aguda diseminada) multifásica